



Kode Rumah Sakit	: 3214032	Kelas Rumah Sakit	: B
Nama RS	: RSU DR ABDUL RADJAK PURWAKARTA	Jenis Tarif	: TARIF RS KELAS B SWASTA
Nomor Peserta	: 0001421566389	Nomor SEP	: 0130R0060225V001509
Nomor Rekam Medis	: 646537	Tanggal Masuk	: 05/02/2025
Umur Tahun	: 53	Tanggal Keluar	: 08/02/2025
Umur Hari	: 19619	Jenis Perawatan	: 1 - Rawat Inap
Tanggal Lahir	: 21/05/1971	Cara Pulang	: 1 - Atas Persetujuan Dokter
Jenis Kelamin	: 2 - Perempuan	LOS	: 4 hari
Kelas Perawatan	: 1 - Kelas 1	Berat Lahir	: -
Diagnosa Utama	: K76.8 Other specified diseases of liver		
Diagnosa Sekunder	: -		

Prosedur : 99.18 Injection or infusion of electrolytes
90.59 Microscopic examination of blood, Other microscopic examination
87.49 Other chest x-ray
88.76 Diagnostic ultrasound of abdomen and retroperitoneum
88.01 Computerized axial tomography of abdomen

ADL Sub Acute : - ADL Chronic : -

Hasil Grouping

INA-CBG	: B-4-13-I GANGGUAN HATI LAIN-LAIN (RINGAN)	RP	: 5.886.100,00
Sub Acute	: - -	RP	: 0,00
Chronic	: - -	RP	: 0,00
Special CMG	: - -	RP	: 0,00
Total Tarif	:	RP	: 5.886.100,00

Case ID : 2296790
MR ID : 646537
Patient Name : IAR ,NY
Intake Date : 05 Feb 2025 09:23
Closed Date : 08 Feb 2025 20:17
Company Name : BPJS KESEHATAN

Description	Qty	Charge
ADMINISTRATION		
08-Feb-2025 ADMINISTRATION IP	1	234,354.00
08-Feb-2025 JASA PELAYANAN	1	400,000.00
		634,354.00
LABORATORY		
05-Feb-2025 DARAH LENGKAP	1	85,000.00
05-Feb-2025 GLUKOSA SEWAKTU	1	27,500.00
05-Feb-2025 PAKET UREUM/KREATIN	1	71,000.00
		183,500.00
OLIVINE		
05-Feb-2025 KLS I OLIVINE 1.1	1	400,000.00
05-Feb-2025 VISITE DOKTER SPESIALIS - Joko Purwito, Sp. B	1	70,500.00
05-Feb-2025 VISITE DOKTER UMUM - Jetti L. Tobing, dr	1	31,250.00
06-Feb-2025 KLS I OLIVINE 1.1	1	400,000.00
06-Feb-2025 VISITE DOKTER SPESIALIS - Joko Purwito, Sp. B	1	70,500.00
06-Feb-2025 VISITE DOKTER UMUM - Jetti L. Tobing, dr	1	31,250.00
07-Feb-2025 KLS I OLIVINE 1.1	1	400,000.00
07-Feb-2025 VISITE DOKTER SPESIALIS - Joko Purwito, Sp. B	1	70,500.00
07-Feb-2025 VISITE DOKTER UMUM - Jetti L. Tobing, dr	1	31,250.00
08-Feb-2025 KLS I OLIVINE 1.1	1	400,000.00
08-Feb-2025 VISITE DOKTER SPESIALIS - Joko Purwito, Sp. B	1	70,500.00
08-Feb-2025 VISITE DOKTER UMUM - Nisa Uzlifatul Jannah, dr	1	31,250.00
		2,007,000.00
RADIOLOGY		
05-Feb-2025 THORAX FOTO - Ema Setiyowati, dr,Sp.R	1	107,000.00
05-Feb-2025 USG ABDOMEN WHOLE - Ema Setiyowati, dr,Sp.R	1	388,500.00
07-Feb-2025 CT SCAN ABDOMEN 3 PHASE BPJS - Ema Setiyowati, dr,Sp.R	1	1,215,000.00
		1,710,500.00
UGD		
05-Feb-2025 KONSULTASI DOKTER UGD - Muchamad Rega Sonjaya, dr.	1	31,250.00
05-Feb-2025 PASANG INFUS DEWASA	1	22,000.00
05-Feb-2025 ECG	1	63,000.00
		116,250.00
PHARMACY DEPO		

05-Feb-2025	BAHAN HABIS PAKAI KECIL	1	42,900.00
05-Feb-2025	MASKER DISPOSIBLE EARLOOP	1	4,600.00
05-Feb-2025	HANDSCONE NON STERIL UKURAN M	2	14,800.00
05-Feb-2025	ALKOHOL SWAB 2 PLY	1	300.00
05-Feb-2025	MASKER DISPOSIBLE EARLOOP	6	27,600.00
05-Feb-2025	HANDSCONE NON STERIL UKURAN S	4	29,600.00
05-Feb-2025	BAHAN HABIS PAKAI KECIL	1	42,900.00
06-Feb-2025	MASKER DISPOSIBLE EARLOOP	2	9,200.00
06-Feb-2025	HANDSCONE NON STERIL UKURAN S	3	22,200.00
07-Feb-2025	MASKER DISPOSIBLE EARLOOP	2	9,200.00
07-Feb-2025	HANDSCONE NON STERIL UKURAN S	3	22,200.00
07-Feb-2025	BAHAN HABIS PAKAI KECIL	1	42,900.00

268,400.00

PHARMACY

05-Feb-2025	RL 500 ML INFUS	1	10,400.00
05-Feb-2025	THREE WAY	1	13,700.00
05-Feb-2025	INFUSET MACRO	1	16,400.00
05-Feb-2025	ABOCATH NO 20	1	21,600.00
05-Feb-2025	ALKOHOL SWAB 2 PLY	2	600.00
05-Feb-2025	RANITIDINE 50 MG / 2 ML INJ	1	2,700.00
05-Feb-2025	KETOROLAC 30 MG / 1 ML INJ	1	3,700.00
05-Feb-2025	SPUIT 3 CC	3	6,000.00
05-Feb-2025	B-ACETYLCYSTEINE KAP	3	1,287.00
05-Feb-2025	CEFTRIAXONE SODIUM 1 G INJ	2	28,600.00
05-Feb-2025	RANITIDINE 50 MG / 2 ML INJ	1	2,700.00
06-Feb-2025	SPUIT 3 CC	5	9,945.00
06-Feb-2025	SPUIT 5 CC	5	13,490.00
06-Feb-2025	SPUIT 10 CC	3	10,725.00
06-Feb-2025	ALKOHOL SWAB 2 PLY	5	1,465.00
06-Feb-2025	CEFTRIAXONE SODIUM 1 G INJ	2	28,600.00
06-Feb-2025	ACETYLCYSTEINE CAPSUL	3	3,900.00
06-Feb-2025	RANITIDINE 50 MG / 2 ML INJ	2	9,100.00
07-Feb-2025	RANITIDINE 50 MG / 2 ML INJ	2	9,100.00
07-Feb-2025	ACETYLCYSTEINE CAPSUL	3	3,900.00
07-Feb-2025	SPUIT 5 CC	5	13,490.00
07-Feb-2025	SPUIT 10 CC	3	10,725.00
07-Feb-2025	ALKOHOL SWAB 2 PLY	5	1,465.00
07-Feb-2025	SPUIT 3 CC	5	9,945.00
07-Feb-2025	CEFTRIAXONE SODIUM 1 G INJ	2	28,600.00
07-Feb-2025	AMBROXOL 30 MG TABLET	3	1,170.00
07-Feb-2025	KETOROLAC 30 MG / 1 ML INJ	3	26,520.00
08-Feb-2025	SPUIT 3 CC	3	9,945.00
08-Feb-2025	ALKOHOL SWAB 2 PLY	3	1,465.00
08-Feb-2025	RANITIDINE 50 MG / 2 ML INJ	2	9,100.00
08-Feb-2025	SPUIT 10 CC	3	10,725.00
08-Feb-2025	SPUIT 5 CC	3	13,490.00
08-Feb-2025	AMBROXOL 30 MG TABLET	3	1,170.00
08-Feb-2025	KETOROLAC 30 MG / 1 ML INJ	3	26,520.00

RADJAK HOSPITAL PURWAKARTA
STATEMENT OF ACCOUNT

08-Feb-2025	CEFTRIAXONE SODIUM 1 G INJ	2	28,600.00
08-Feb-2025	LANSOPRAZOLE 30 MG CAPSUL	10	13,000.00
08-Feb-2025	ASAM MEFENAMAT 500 MG TABLET	15	9,000.00
08-Feb-2025	KETOROLAC 30 MG / 1 ML INJ	-2	-7,400.00
08-Feb-2025	AMBROXOL 30 MG TABLET	-4	-800.00
08-Feb-2025	ACETYLCYSTEINE CAPSUL	-4	-3,200.00
			401,442.00
Total Charge :			5,321,446.00
Total Payment			0.00
Total Charge			5,321,446.00
To be paid			5,321,446.00

No RM/No Lab	: 646537 / -	Tgl Registrasi	: 07 Feb 2025
Nama Pasien	: IAR ,NY	Tgl Hasil Selesai	: 07 Feb 2025
Umur/J.Kelamin	: 54th / P	Dokter Reader	: Ema Setiyowati, dr,Sp.R
Tgl Lahir	: 21 May 1971	Alamat	: KP. PASIR PEUTEUY 010/003 PLERED

Hasil Pemeriksaan Radiologi

Notes

TRANSACTION ID #15828476 - CT SCAN ABDOMEN 3 PHASE BPJS

Ts. Yth.

CT Scan Abdomen irisan axial tanpa dan dengan kontras :

Liver : Ukuran membesar, densitas parenchym homogen, tepi rata, sudut tajam, v. Porta/v. Hepatica baik, tak tampak pelebaran sistem billier, tampak multiple nodul hypodens berbatas tegas yang pada pemberian kontras tampak enhanced, di Liver lobus kanan/kiri.

Densitas nodul pre kontras : 35,2 HU ; post kontras : 55,1HU.

Gall Bladder : Ukuran normal, tak tampak penebalan dinding, tak tampak batu/sludge/massa.

Pancreas : Ukuran normal, densitas parenchym baik, tak tampak nodul, tak tampak oedematous.

Tak tampak pelebaran duktus Pancreatikus, tak tampak nodul/kalsifikasi

Lien : Ukuran normal, densitas parenchym homogen, tak tampak nodul/kalsifikasi.

Ren Dextra/Sinistra : ukuran normal, densitas cortex baik, tak tampak hydronephrosis, tak tampak batu/nodul.

Musculus Psoas Dextra / Sinistra : Baik, tak tampak oedematous.

Tr. digestivus : Baik, tak tampak massa, tak tampak penebalan dinding usus.

Tak tampak massa intra/extralumener.

Daerah Mc Burney : tak tampak appendix yang oedematous, tak tampak fecolith.

Buli-buli : Cukup distended, tak tampak penebalan dinding, tak tampak massa/batu.

Uterus : Ukuran normal, densitas parenchym homogen, tak tampak nodul solid/kalsifikasi.

Adnexa kanan/kiri : Tak tampak nodul solid/kistik.

Tak tampak ascites.

Tak tampak nodul/pembesaran KGB di Para Aorta.

Kesimpulan : MSCT Scan Abdomen irisan axial, sagital dan coronal tanpa dan dengan kontras, saat ini terdapat gambaran :

Multiple nodul di Liver lobus kanan/kiri (gambaran proses metastase di Liver)

Tak tampak lymphadenopathy Para Aorta.

Tak tampak ascites.

Gall Bladder/Pancreas/Lien/Ren Dextra/Sinistra/tr.digestivus/VU/Uterus dan Adnexa : Dalam batas normal.

Purwakarta, 07 Feb 2025
Dokter Penanggung Jawab



Ema Setiyowati, dr,Sp.R

No RM/No Lab	: 646537 / -	Tgl Registrasi	: 05 Feb 2025
Nama Pasien	: IAR ,NY	Tgl Hasil Selesai	: 05 Feb 2025
Umur/J.Kelamin	: 54th / P	Dokter Reader	: Ema Setiyowati, dr,Sp.R
Tgl Lahir	: 21 May 1971	Alamat	: KP. PASIR PEUTEUY 010/003 PLERED

Hasil Pemeriksaan Radiologi

Notes

TRANSACTION ID #15821032 - USG ABDOMEN WHOLE

Ts. Yth.

USG Abdomen :

Liver : Ukuran membesar ringan, intensitas echoparenchim homogen, tepi rata, sudut tajam, v.Porta/V.Hepatica baik, tak tampak pelebaran IHBD/ EHBD, tampak nodul multiple di Liver lobus kanan/kiri ukuran 11-16,5mm.
Gall Bladder : Ukuran normal, tak tampak penebalan dinding, tak tampak batu/ sludge.
Pancreas : Ukuran normal, intensitas echoparenchim homogeny normal, tak tampak nodul/kalsifikasi.
Lien : Ukuran normal, intensitas echoparenchim homogen normal, tak tampak nodul/kalsifikasi.
Ren Dextra /Sinistra : Ukuran normal, intensitas echocortex baik, batas sinus cortex tegas, tak tampak ectasis PCS, tak tampak batu/nodul.
Buli-buli : Cukup distended, tak tampak penebalan dinding, tak tampak batu/mass.
Uterus : Ukuran normal, intensitas echoparenchim homogen, tak tampak nodul.
Adnexa kanan /kiri : Tak tampak nodul solid/kistik.
Tak tampak cairan bebas dalam cavum Douglass.

Kesimpulan :

Multiple nodul di Liver lobus kanan/kiri (proses metastase di Liver)
USG : Gall Bladder/Pancreas/Lien/Ren Dextra/Sinistra/VU/Prostat : Dalam batas normal.

Purwakarta, 05 Feb 2025
Dokter Penanggung Jawab



Ema Setiyowati, dr,Sp.R

No RM/No Lab	: 646537 / -	Tgl Registrasi	: 05 Feb 2025
Nama Pasien	: IAR ,NY	Tgl Hasil Selesai	: 05 Feb 2025
Umur/J.Kelamin	: 54th / P	Dokter Reader	: Ema Setiyowati, dr,Sp.R
Tgl Lahir	: 21 May 1971	Alamat	: KP. PASIR PEUTEUY 010/003 PLERED

Hasil Pemeriksaan Radiologi

Notes

TRANSACTION ID #15820837 - THORAX FOTO

Ts. Yth

Foto Thorax PA :

Cor : Ukuran dan bentuk normal.

Pulmo : Tampak infiltrat di paracardial kanan.

Sinus Phrenico-costalis kanan tumpul / kiri tajam.

Scoliosis V.Thoracalis dengan convexitas ke kanan.

Kesimpulan : KP dengan Effusi Pleura Dextra

Purwakarta, 05 Feb 2025
Dokter Penanggung Jawab



Ema Setiyowati, dr,Sp.R

No RM/No Lab : 646537 / B02251080743	Tgl Registrasi : 05 Feb 2025 10:12:00
Nama Pasien : IAR ,NY	Tgl Hasil Selesai : 05 Feb 2025 14:03:03
Umur/J.Kelamin : 54th / P	Dokter Pengirim : Muchamad Rega Sonjaya, dr.
Tgl Lahir : 21 May 1971	Alamat : KP. PASIR PEUTEUY 010/003 PLERED

HASIL PEMERIKSAAN LABORATORIUM

TRANSACTION ID #113252594

Nama Pemeriksaan	Hasil	Satuan	Nilai Rujukan	Metode
HEMATOLOGI				
Darah Lengkap				
Hemoglobin	L 10.7	g/dL	12.3 - 15.3	Flowcytometri
Leukosit	H 13970	/ μ L	4400 - 11300	Flowcytometri
Eritrosit	L 4.02	10^6 / μ L	4.2 - 5.4	Flowcytometri
Trombosit	267000	/ μ L	150000 - 450000	Flowcytometri
Hematokrit	L 33.6	%	37 - 47	Flowcytometri
MCV	84	fL	79 - 99	Flowcytometri
MCH	27	pg	27 - 31	Flowcytometri
MCHC	L 32	g/dL	33 - 37	Flowcytometri
Basofil	0	%	0 - 1	Flowcytometri
Eosinofil	2	%	2 - 4	Flowcytometri
Neutrofil Batang	L 0	%	2 - 5	Flowcytometri
Neutrofil Segmen	77	%	50 - 70	Flowcytometri
Limfosit	L 17	%	20 - 40	Flowcytometri
Monosit	4	%	2 - 8	Flowcytometri
NLR (Neutrofil Limfosit Ratio)	4.53		< 3.13	-
ALC (Absolute Limfosit Calculation)	2375		1000 - 3000	-

GULA DARAH

Glukosa Sewaktu

Glukosa Sewaktu	94	mg/dL	70 - 200	GOD - PAP
-----------------	----	-------	----------	-----------

FAAL GINJAL

Ureum

Ureum	H 45	mg/dL	17 - 40	GLDH
Creatinin	1.29	mg/dL	0.7 - 1.5	Enzimatik

Catatan :

Purwakarta, 05 Feb 2025
Dokter Penanggung Jawab




dr. Marthalena Adnin, Sp.PK (K)

ID: 2025020511095500
Name: Iar
Age:
Gender:

2025-02-05 11:09:59

Vent. R
PR Interval
QRS Duration
QT/QTc Interval
P/QRS/T Axes

75 bpm
132 ms
94 ms
388/414 ms
39/4/25 deg

Sinus rhythm
--- Interpretation made without knowing patient's gender/age ---
Normal ECG

Unconfirmed Diagnosis.

No. Rekam Medis : 646537
Nama Pasien : IAR, NY
Tanggal lahir : 21-May-1971
Jenis Kelamin : P
BPJS KESEHATAN

SELO AGUNG, PT

NTC-Hodges



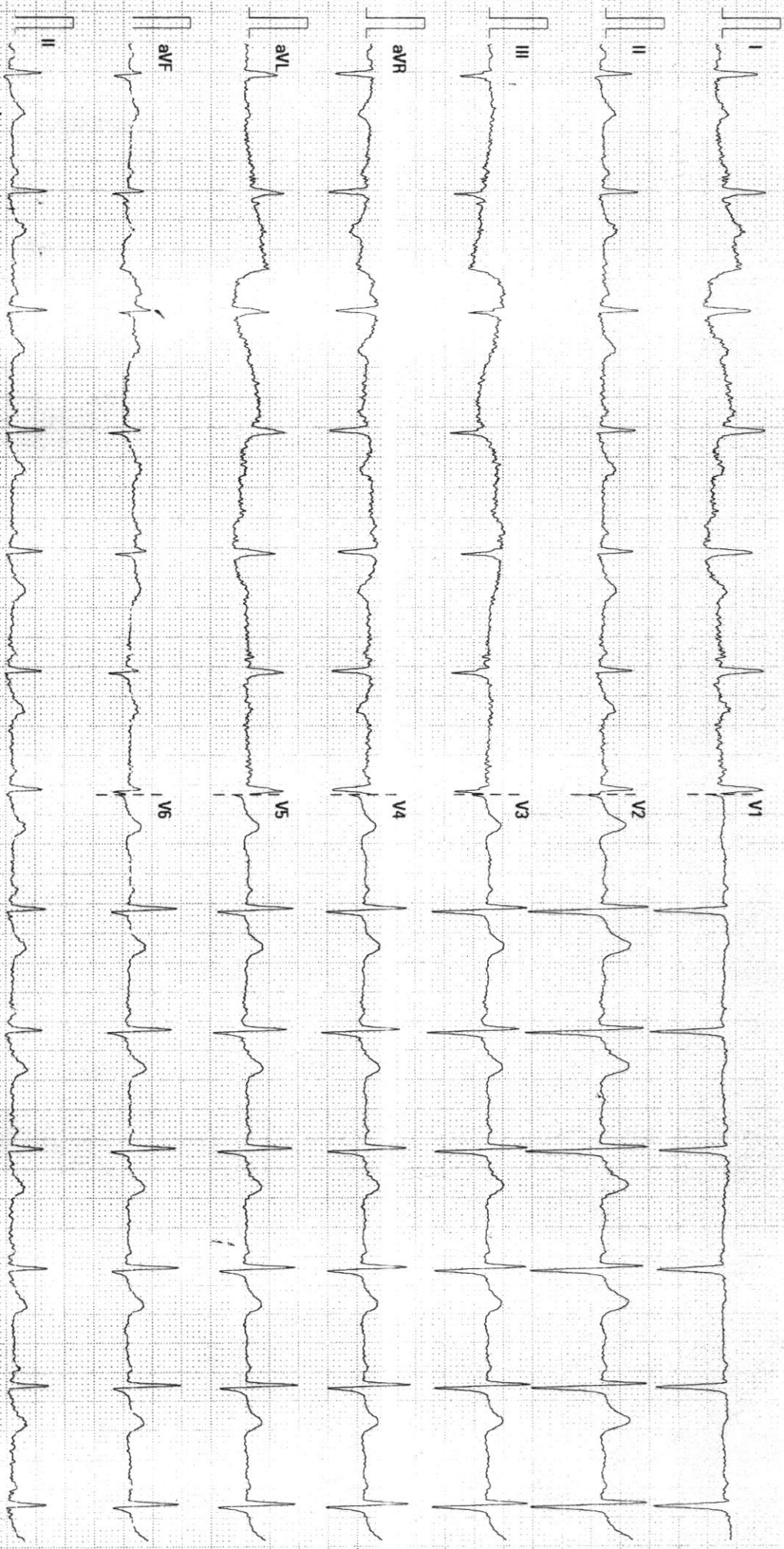

25 mm/s

10 mm/mV

50 Hz

BDH

RSU RAOJAK HOSPITAL PURWAKANTA

02.10.00 V28.4.1

SN FN 25030540