



Kode Rumah Sakit	: 3214032	Kelas Rumah Sakit	: B
Nama RS	: RSU DR ABDUL RADJAK PURWAKARTA	Jenis Tarif	: TARIF RS KELAS B SWASTA
Nomor Peserta	: 0002919319301	Nomor SEP	: 0130R0061124V005405
Nomor Rekam Medis	: 640079	Tanggal Masuk	: 15/11/2024
Umur Tahun	: 67	Tanggal Keluar	: 18/11/2024
Umur Hari	: 24513	Jenis Perawatan	: 1 - Rawat Inap
Tanggal Lahir	: 05/10/1957	Cara Pulang	: 1 - Atas Persetujuan Dokter
Jenis Kelamin	: 1 - Laki-laki	LOS	: 4 hari
Kelas Perawatan	: 3 - Kelas 3	Berat Lahir	: -
Diagnosa Utama	: N13.2 Hydronephrosis with renal and ureteral calculous obstruction		
Diagnosa Sekunder	: -		

Prosedur : 88.76 Diagnostic ultrasound of abdomen and retroperitoneum
90.59 Microscopic examination of blood, Other microscopic examination
99.18 Injection or infusion of electrolytes
87.49 Other chest x-ray

ADL Sub Acute : - ADL Chronic : -

Hasil Grouping

INA-CBG	: N-4-13-I BATU URIN (RINGAN)	RP	: 3.658.700,00
Sub Acute	: - -	RP	: 0,00
Chronic	: - -	RP	: 0,00
Special CMG	: - -	RP	: 0,00
Total Tarif	:	RP	: 3.658.700,00

Case ID : 2251229
 MR ID : 640079
 Patient Name : ALI PATAH, TN
 Intake Date : 15 Nov 2024 02:58
 Closed Date : 18 Nov 2024 20:51
 Company Name : BPJS KESEHATAN

Description	Qty	Charge
ADMINISTRATION		
18-Nov-2024 ADMINISTRATION IP	1	138,553.00
18-Nov-2024 JASA PELAYANAN	1	210,000.00
		348,553.00
LABORATORY		
15-Nov-2024 DARAH LENGKAP	1	62,000.00
15-Nov-2024 GLUKOSA SEWAKTU	1	20,000.00
15-Nov-2024 MASA PEMBEKUAN	1	18,500.00
15-Nov-2024 MASA PERDARAHAN	1	18,500.00
15-Nov-2024 GOL DARAH ABO-RHESUS	1	32,000.00
15-Nov-2024 HBSAG	1	56,500.00
15-Nov-2024 GLUKOSA SEWAKTU	1	20,500.00
		228,000.00
OLIVINE		
15-Nov-2024 KLS III OLIVINE 6.3	1	210,000.00
15-Nov-2024 VISITE DOKTER SPESIALIS - Bima Valentino Samsudin G, dr,Sp.PD	1	50,500.00
15-Nov-2024 VISITE DOKTER UMUM - Muchamad Rega Sonjaya, dr.	1	20,000.00
15-Nov-2024 KONSULTASI DR SPESIALIS VIA TELEPON - Joko Anom Suryawan, dr, Sp. U	1	25,500.00
16-Nov-2024 KLS III OLIVINE 6.3	1	210,000.00
16-Nov-2024 VISITE DOKTER SPESIALIS - Bima Valentino Samsudin G, dr,Sp.PD	1	50,500.00
16-Nov-2024 VISITE DOKTER UMUM - Fithriyanti, dr	1	20,000.00
16-Nov-2024 VISITE DOKTER SPESIALIS - Joko Anom Suryawan, dr, Sp. U	1	50,500.00
17-Nov-2024 KLS III OLIVINE 6.3	1	210,000.00
17-Nov-2024 VISITE DOKTER UMUM - Oswaldus Gratiano Gaudens Binsasi, dr	1	20,000.00
17-Nov-2024 KONSULTASI DR SPESIALIS VIA TELEPON - Bima Valentino Samsudin G, dr,Sp.PD	1	25,500.00
18-Nov-2024 KLS III OLIVINE 6.3	1	210,000.00
18-Nov-2024 VISITE DOKTER SPESIALIS - Bima Valentino Samsudin G, dr,Sp.PD	1	50,500.00
18-Nov-2024 VISITE DOKTER UMUM - Minaldi Nurgono, dr	1	20,000.00
		1,173,000.00
RADIOLOGY		
15-Nov-2024 THORAX FOTO - Ema Setiyowati, dr,Sp.R	1	70,500.00
15-Nov-2024 ABDOMEN POLOS - Ema Setiyowati, dr,Sp.R	1	70,000.00

15-Nov-2024	USG ABDOMEN WHOLE - Ema Setiyowati, dr,Sp.R	1	276,500.00
			417,000.00
UGD			
15-Nov-2024	KONSULTASI DOKTER UGD - Yuli Kurniati, dr	1	31,250.00
15-Nov-2024	PASANG INFUS DEWASA	1	22,000.00
15-Nov-2024	ECG	1	63,000.00
			116,250.00
PHARMACY DEPO			
15-Nov-2024	BAHAN HABIS PAKAI KECIL	1	42,900.00
15-Nov-2024	MASKER DISPOSIBLE EARLOOP	1	4,600.00
15-Nov-2024	HANDSCONE NON STERIL UKURAN M	2	14,800.00
15-Nov-2024	ALKOHOL SWAB 2 PLY	1	300.00
			62,600.00
PHARMACY			
15-Nov-2024	RL 500 ML INFUS	1	10,400.00
15-Nov-2024	INFUSET MACRO	1	16,400.00
15-Nov-2024	THREE WAY	1	13,700.00
15-Nov-2024	ABOCATH NO 20	1	21,600.00
15-Nov-2024	CEFTRIAXONE SODIUM 1 G INJ	1	10,500.00
15-Nov-2024	KETOROLAC 30 MG / 1 ML INJ	1	3,700.00
15-Nov-2024	WI 500 ML (AQUA PRO INJECTION)	10	1,000.00
15-Nov-2024	SPUIT 3 CC	2	4,000.00
15-Nov-2024	SPUIT 10 CC	1	2,900.00
15-Nov-2024	KETOROLAC 30 MG / 1 ML INJ	1	8,840.00
15-Nov-2024	RANITIDINE 50 MG / 2 ML INJ	2	6,500.00
15-Nov-2024	CEFTRIAXONE SODIUM 1 G INJ	1	14,300.00
15-Nov-2024	RL 500 ML INFUS	2	82,680.00
15-Nov-2024	ONDANSENTRON 4 MG / 2 ML INJ	2	13,000.00
15-Nov-2024	SUCRALFAT SYRUF	1	24,050.00
15-Nov-2024	B-TAMSULOSIN 0.4 MG TAB	1	3,900.00
15-Nov-2024	RENAX TABLET	2	25,220.00
16-Nov-2024	RL 500 ML INFUS	1	27,560.00
16-Nov-2024	ABOCATH NO 20	1	21,580.00
16-Nov-2024	KETOROLAC 30 MG / 1 ML INJ	2	17,680.00
16-Nov-2024	SPUIT 3 CC	2	3,978.00
16-Nov-2024	SPUIT 10 CC	1	2,808.00
16-Nov-2024	METOCLOPRAMIDE HCL 10 MG / 2 ML INJ	3	27,300.00
16-Nov-2024	B-TAMSULOSIN 0.4 MG TAB	1	3,900.00
17-Nov-2024	OMEPRazole 40 MG INJ	1	65,000.00
17-Nov-2024	KETOROLAC 30 MG / 1 ML INJ	2	17,680.00
17-Nov-2024	ONDANSENTRON 4 MG / 2 ML INJ	3	19,500.00
17-Nov-2024	B-TAMSULOSIN 0.4 MG TAB	1	3,900.00
17-Nov-2024	RENAX TABLET	2	25,220.00
17-Nov-2024	RL 500 ML INFUS	3	82,680.00
17-Nov-2024	SPUIT 3 CC	3	5,967.00
17-Nov-2024	SPUIT 5 CC	3	8,094.00

17-Nov-2024	SPUIT 10 CC	3	8,424.00
17-Nov-2024	KETOROLAC 30 MG / 1 ML INJ	2	17,680.00
17-Nov-2024	ONDANSETRON 4 MG / 2 ML INJ	3	19,500.00
17-Nov-2024	B-TAMSULOSIN 0.4 MG TAB	1	5,700.00
17-Nov-2024	RENAX TABLET	2	29,000.00
17-Nov-2024	SPUIT 3 CC	3	5,967.00
17-Nov-2024	SPUIT 5 CC	3	8,094.00
17-Nov-2024	SPUIT 10 CC	3	8,424.00
18-Nov-2024	OMEPRAZOLE 20 MG TABLET	7	4,389.00
18-Nov-2024	ONDANSETRON 4 MG TABLET	6	18,200.00
18-Nov-2024	B-TAMSULOSIN 0.4 MG TAB	7	27,300.00
18-Nov-2024	ETORICOXIB 60 MG TABLET	5	26,000.00
			774,215.00
Total Charge :			3,119,618.00
Total Payment			0.00
Total Charge			3,119,618.00
To be paid			3,119,618.00

No RM/No Lab	: 640079 / -	Tgl Registrasi	: 15 Nov 2024
Nama Pasien	: ALI PATAH, TN	Tgl Hasil Selesai	: 15 Nov 2024
Umur/J.Kelamin	: 68th / L	Dokter Reader	: Ema Setiyowati, dr,Sp.R
Tgl Lahir	: 05 Oct 1957	Alamat	: KP CISALAK 005/003 KAROYA

Hasil Pemeriksaan Radiologi

Notes

TRANSACTION ID #15411271 - USG ABDOMEN WHOLE

Ts. Yth.

USG Abdomen :

Liver : Ukuran normal, intensitas echoparenchim homogen normal, tepi rata, sudut tajam, v.Porta/V.Hepatica baik, tak tampak pelebaran IHBD/ EHBD, tak tampak nodul/abses.

Gall Bladder : Ukuran normal, tak tampak penebalan dinding, tak tampak batu/ sludge.

Pancreas : Ukuran normal, intensitas echoparenchim homogeny normal, tak tampak nodul/kalsifikasi.

Lien : Ukuran normal, intensitas echoparenchim homogen normal, tak tampak nodul/kalsifikasi.

Ren Dextra /Sinistra : Ukuran normal, intensitas echocortex baik, batas sinus cortex tegas, tampak ectasis ringan PCS Ren Sinistra, tampak batu di pole tengah Ren Sinistra ukuran 6mm.

Buli-buli : Cukup distended, tak tampak penebalan dinding, tampak batu pada dinding latero posterior kiri ukuran 5mm.

Prostat : Ukuran normal, intensitas echoparenchim homogen, tak tampak nodul.

Kesimpulan :

Nephrolithiasis Ringan Sinistra ukuran 6mm.

Hydronephrosis ringan Sinistra, kesan terdapat obstruksi di distal.

Susp. distal Ureterolithiasis Sinistra/batu UVJ Sinistra ukuran 5mm.

USG : Liver/Gall Bladder/Pancreas/Lien/Ren Dextra/VU/Prostat :

Dalam batas normal.

Purwakarta, 15 Nov 2024
Dokter Penanggung Jawab



Ema Setiyowati, dr,Sp.R

No RM/No Lab	: 640079 / -	Tgl Registrasi	: 15 Nov 2024
Nama Pasien	: ALI PATAH, TN	Tgl Hasil Selesai	: 15 Nov 2024
Umur/J.Kelamin	: 68th / L	Dokter Reader	: Ema Setiyowati, dr,Sp.R
Tgl Lahir	: 05 Oct 1957	Alamat	: KP CISALAK 005/003 KAROYA

Hasil Pemeriksaan Radiologi

Notes

TRANSACTION ID #15409817 - ABDOMEN POLOS

Ts. Yth.

Foto BNO :

- Bayangan gas dalam usus meningkat.
- Hepar/Lien tak membesar.
- Contour ginjal kanan/kiri tak membesar.
- Psoas shadow simetris.
- Tampak osteofit pada VL3,4,5.
- Scoliosis V.Lumbalis dengan convexitas ke kanan.
- Tak tampak batu radio-opaque sepanjang tr. urinarius.

Kesimpulan :BNO : Tak tampak batu radio-opaque sepanjang tr. urinarius.

Purwakarta, 15 Nov 2024
Dokter Penanggung Jawab



Ema Setiyowati, dr,Sp.R

No RM/No Lab	: 640079 / -	Tgl Registrasi	: 15 Nov 2024
Nama Pasien	: ALI PATAH, TN	Tgl Hasil Selesai	: 15 Nov 2024
Umur/J.Kelamin	: 68th / L	Dokter Reader	: Ema Setiyowati, dr,Sp.R
Tgl Lahir	: 05 Oct 1957	Alamat	: KP CISALAK 005/003 KAROYA

Hasil Pemeriksaan Radiologi

Notes

TRANSACTION ID #15409816 - THORAX FOTO

Ts. Yth

Foto Thorax PA :

Cor : Ukuran dan bentuk normal.

Pulmo : Tak tampak infiltrat.

Sinus Phrenico-costalis kanan/ kiri tajam.

Tampak bekas fraktur pada costae 3,4 kanan belakang yang sudah union.

Bekas fraktur os Clavicula Dextra 1/3 tengah yang sudah union.

Kesimpulan : Cor/Pulmo : Dalam batas normal.

Purwakarta, 15 Nov 2024
Dokter Penanggung Jawab



Ema Setiyowati, dr,Sp.R

No RM/No Lab : 640079 / K15241060724 Tgl Registrasi : 15 Nov 2024 06:22:52

Nama Pasien : ALI PATAH, TN Tgl Hasil Selesai : 15 Nov 2024 06:38:07

Umur/J.Kelamin : 68th / L Dokter Pengirim : Yuli Kurniati, dr

Tgl Lahir : 05 Oct 1957 Alamat : KP CISALAK 005/003 KAROYA

HASIL PEMERIKSAAN LABORATORIUM

TRANSACTION ID #112960794

Nama Pemeriksaan	Hasil	Satuan	Nilai Rujukan	Metode
HEMATOLOGI				
Darah Lengkap				
Hemoglobin	14.7	g/dL	14 - 17.4	Flowcytometri
Leukosit	H 11580	/ μ L	4400 - 11300	Flowcytometri
Eritrosit	5.05	10^6 / μ L	4.7 - 6.1	Flowcytometri
Trombosit	310000	/ μ L	150000 - 450000	Flowcytometri
Hematokrit	44.7	%	42 - 52	Flowcytometri
MCV	89	fL	79 - 99	Flowcytometri
MCH	29	pg	27 - 31	Flowcytometri
MCHC	33	g/dL	33 - 37	Flowcytometri
Basofil	0	%	0 - 1	Flowcytometri
Eosinofil	1	%	2 - 4	Flowcytometri
Neutrofil Batang	L 0	%	2 - 5	Flowcytometri
Neutrofil Segmen	85	%	50 - 70	Flowcytometri
Limfosit	L 9	%	20 - 40	Flowcytometri
Monosit	5	%	2 - 8	Flowcytometri
NLR (Neutrofil Limfosit Ratio)	9.44		< 3.13	-
ALC (Absolute Limfosit Calculation)	1042		1000 - 3000	-
GULA DARAH				
Glukosa Sewaktu				
Glukosa Sewaktu	89	mg/dL	70 - 200	GOD - PAP

Catatan :

Purwakarta, 15 Nov 2024
Dokter Penanggung Jawab




dr. Marthalena Adnin, Sp.PK (K)

No RM/No Lab : 640079 / K15241060850 Tgl Registrasi : 15 Nov 2024 19:20:40
Nama Pasien : ALI PATAH, TN Tgl Hasil Selesai : 15 Nov 2024 19:44:13
Umur/J.Kelamin : 68th / L Dokter Pengirim : Yuli Kurniati, dr
Tgl Lahir : 05 Oct 1957 Alamat : KP CISALAK 005/003
KAROYA

HASIL PEMERIKSAAN LABORATORIUM

TRANSACTION ID #112963568

Nama Pemeriksaan	Hasil	Satuan	Nilai Rujukan	Metode
------------------	-------	--------	---------------	--------

HEMATOLOGI

Golongan Darah

Golongan Darah	AB		-	Aglutinasi
Rhesus	POSITIF		-	Aglutinasi

KOAGULASI

Waktu Perdarahan (BT)

Waktu perdarahan (BT)	2	Menit	1 - 3	Ivy
Waktu Pembekuan (CT)	12	Menit	9 - 15	Duke

GULA DARAH

Glukosa Sewaktu

Glukosa Sewaktu	120	mg/dL	70 - 200	GOD - PAP
-----------------	-----	-------	----------	-----------

IMUNOLOGI

HBsAg Kualitatif

HBsAg Kualitatif	Negatif		Negatif	ICT
------------------	---------	--	---------	-----

Catatan :

Purwakarta, 15 Nov 2024
Dokter Penanggung Jawab



dr. Marthalena Adnin, Sp.PK (K)



ABDUL RADJAK HOSPITAL

(d/h : RS. MH Thamrin)

PURWAKARTA

Jl. Raya Bungursari No. 36 Purwakarta Telp. 0264 - 8222222

PERMOHONAN PINDAH KELAS

Purwakarta,

15 / 11 / 24

Kepada

Yth. Direksi RS. DR. Abdul Radjak
di Purwakarta

Dengan hormat,

Yang bertanda tangan di bawah ini :

Nama

Ayu Anggarwati

Alamat

Kp. Cisabur Rt/Rw 005/005 Ds. Karopa kec. TgW

—

Telp. 083 816 124109

Penanggung Pasien

Nama

Tn. Ali Patih

No. RM / K

64 0079

Dirawat

Ruang 160 - 5 Kelas

II

Lantai

I

Dengan ini kami mohon agar pasien dipindahkan ke

Ruang

Diure 6 - 3

Kelas

III

Lantai

III

Mulai Tanggal

15

11

24

jam

09.37

Alasan dipindahkan: 1.

2.

3.

Akibat pemindahan pasien ini kami akan menanggung seluruh biaya yang diakibatkan.
Atas bantuannya kami ucapkan terima kasih.

Pasien / Penanggung

Putih : Ruang Perawatan

Merah : Kasir

Hijau : Rekam Medis

(Ayu Anggarwati)

ID: 2024111509573914
Name:
Age:
Gender:
20241115 10:06:21

Mr. Ali #444

No. Rekam Medis : 640079
Nama Pasien : ALI PATAH, TN
Tanggl : 5-Oct-1957
Perusahaan : BPJS KESEHATAN

PESERTA MANDIRI (BPJS)

Jenis Kelamin : L

Vent
PR Int. at
QRS Duration
QT/QTc Interval
P/QRS/T Axes

57 bpm
196 ms
128 ms
392/404 ms
36/1/37 deg

Sinus rhythm
--- Interpretation made without knowing patient's gender/age ---
Right bundle branch block
Abnormal ECG

Unconfirmed Diagnosis.



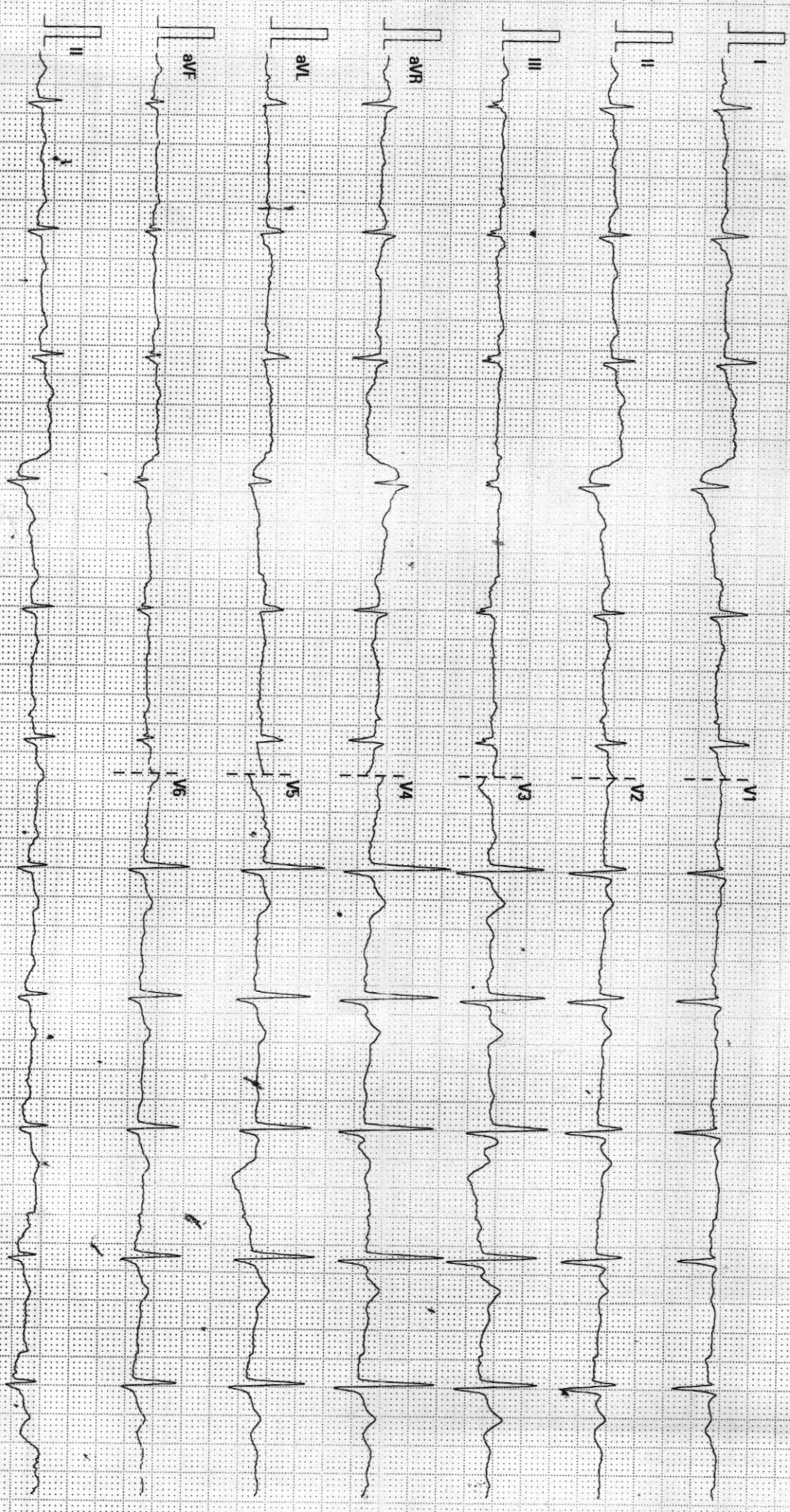

25 mm/s
10 mm/mV
50 Hz
BPR 35 Hz

RSU RADJAL HOSPITAL PURWAKARTA

02.10.00V12B 4.1
SN: N-28036946